

# 19. Luzerner Wundtag 2025

## Fallbeispiele



Christoph Birrer  
Wundexperte LUKS

# Patientendaten:



- Weiblich, 75-jährig
- Weichteilinfekt bei Ulcus cruris rechts bis epifazial
- Nitrit positive Harnwegsinfektion
- Chronisch venöse Insuffizienz
- Diabetes mellitus Typ II
- COPD
- Pulmonale Hypertonie
- Mässige Energie und Eiweissmangelernährung



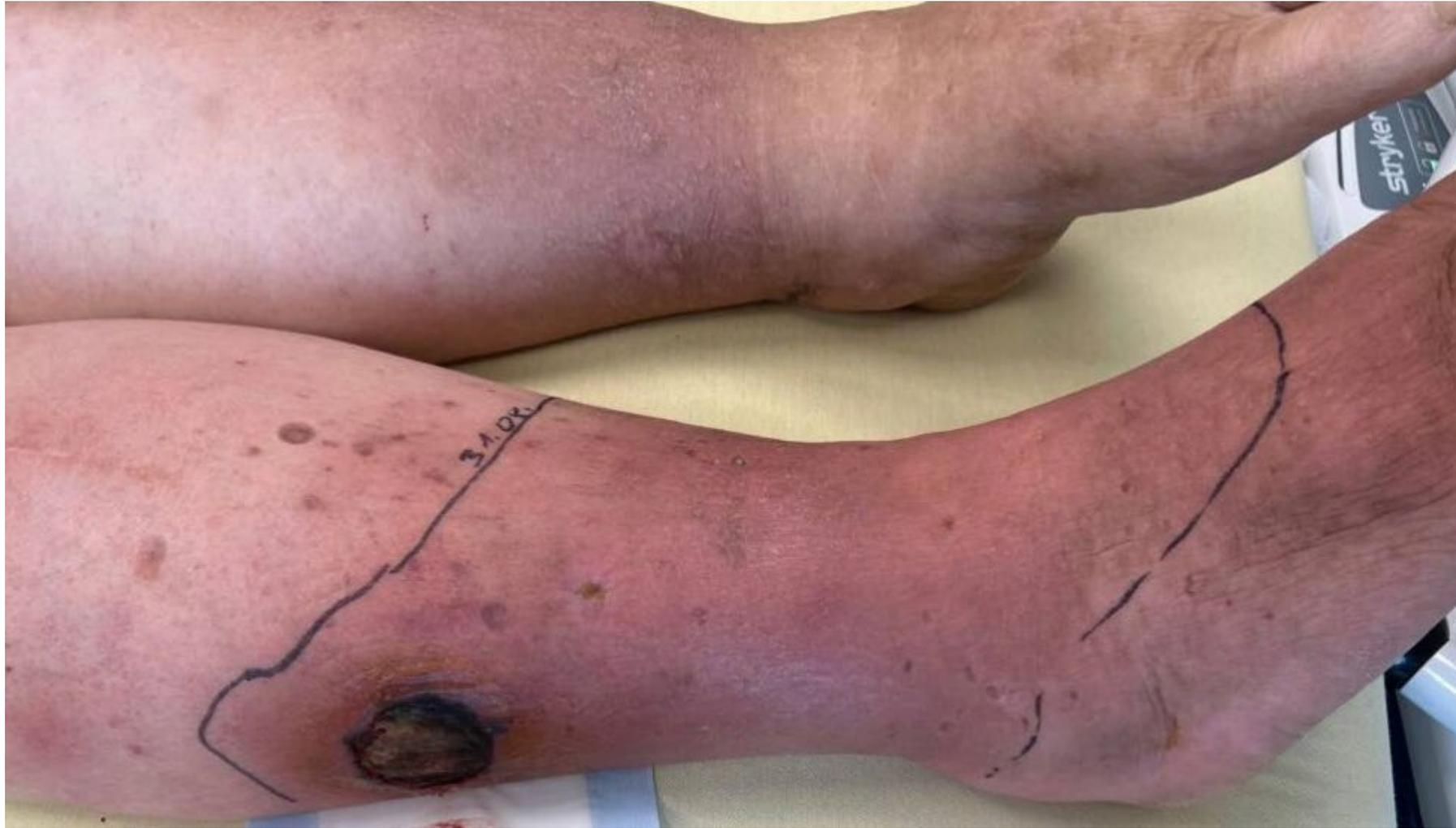

31.8.2024



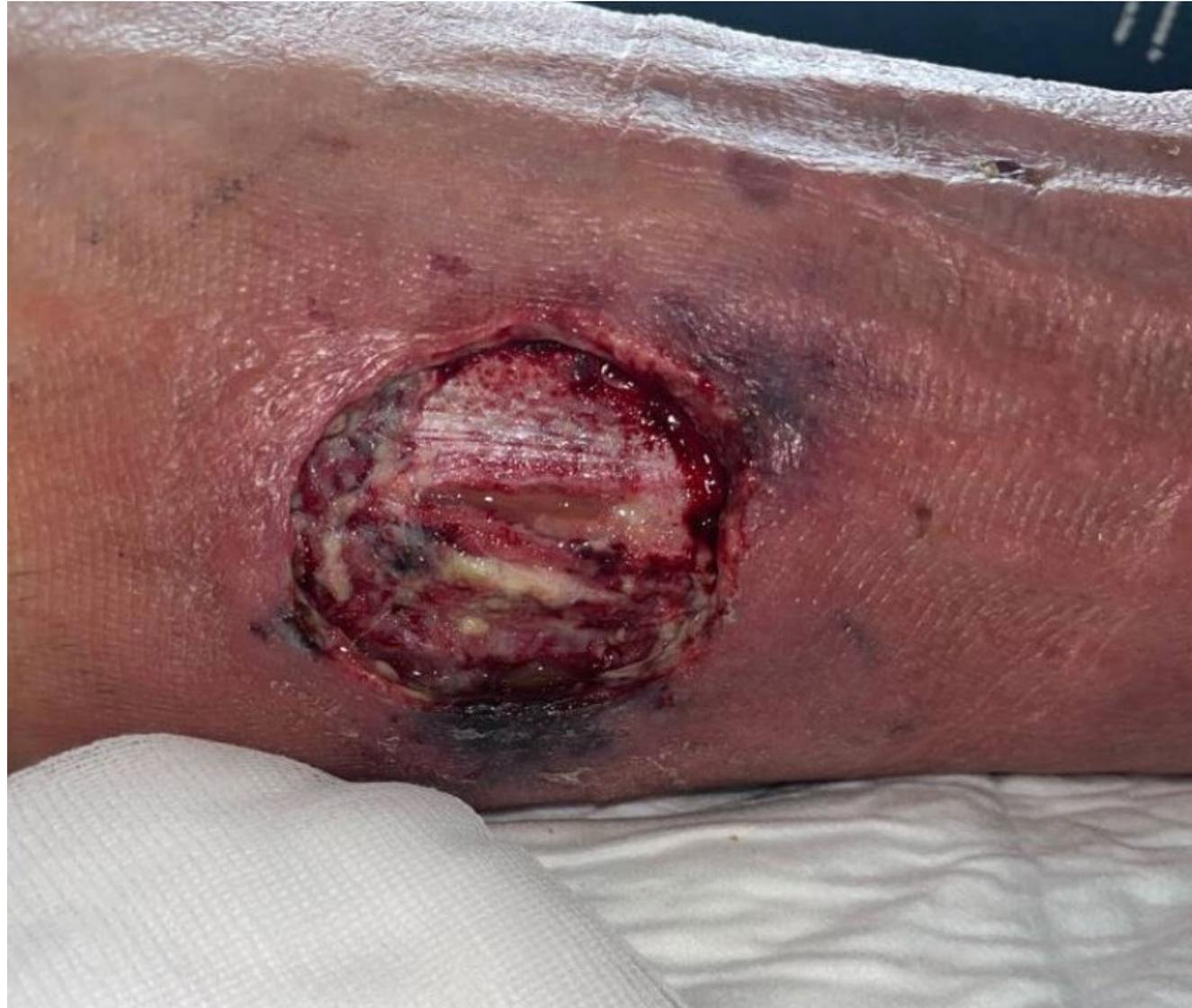

3.9.2024



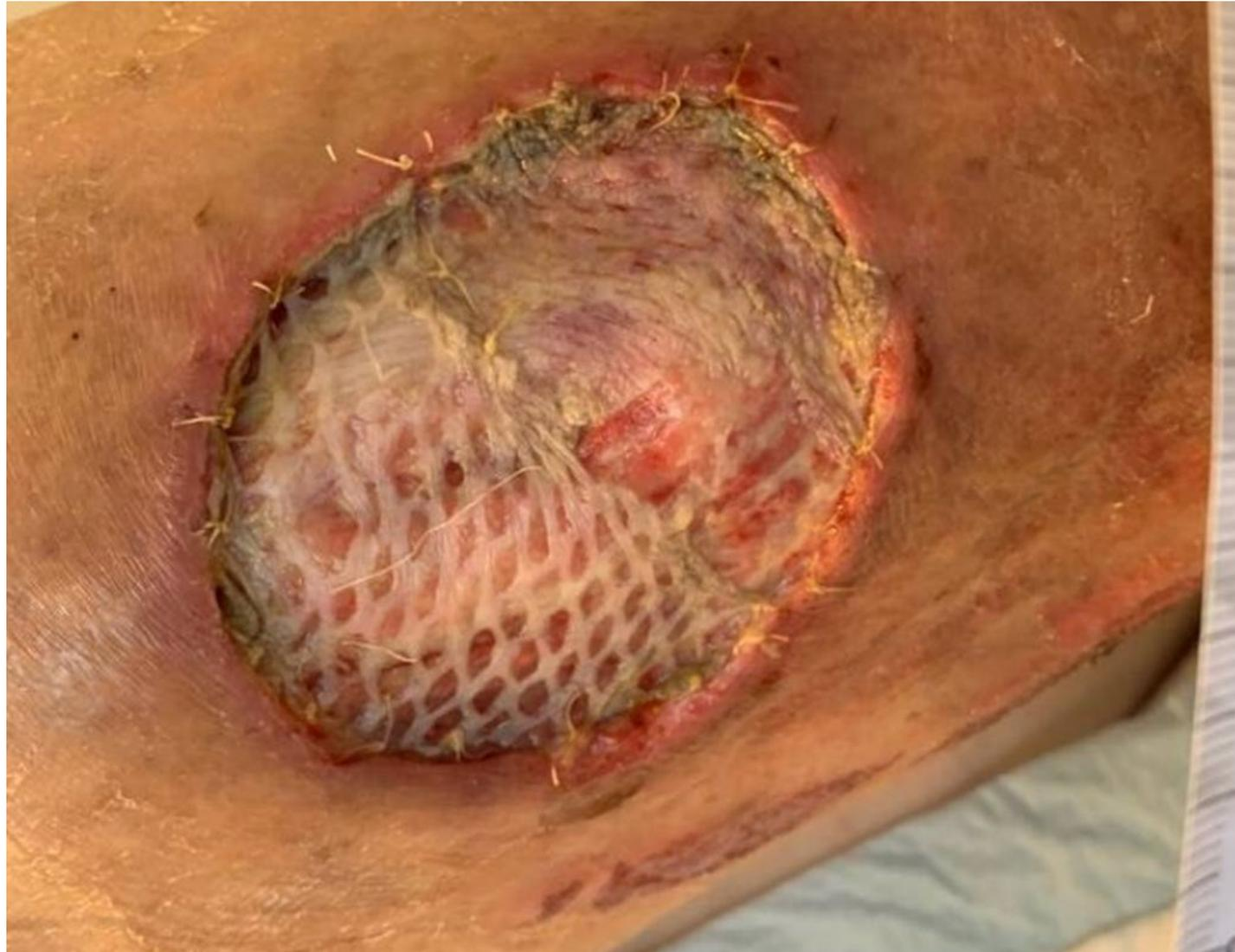

6.9.2024





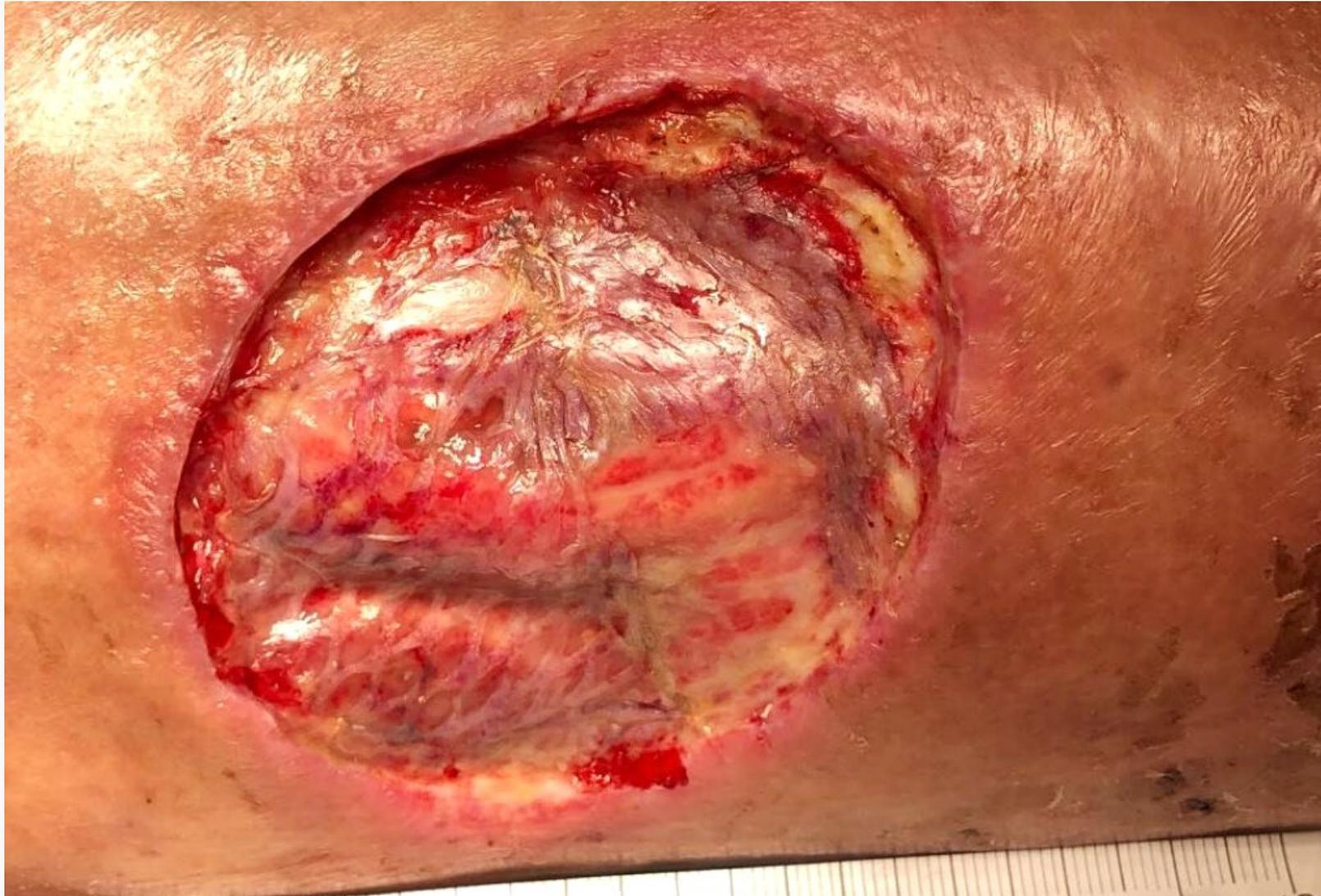

18.9.2024



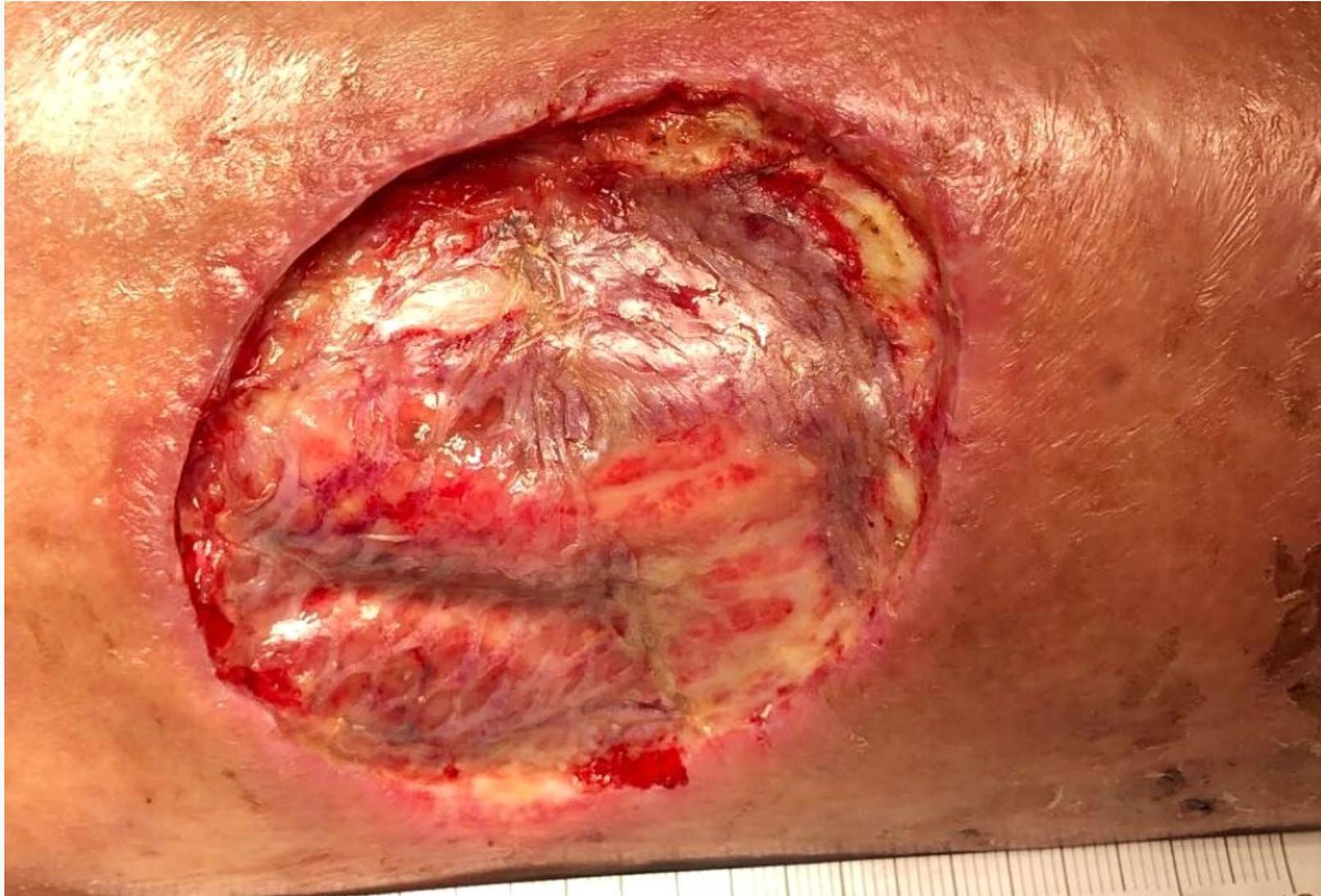

18.9.2024



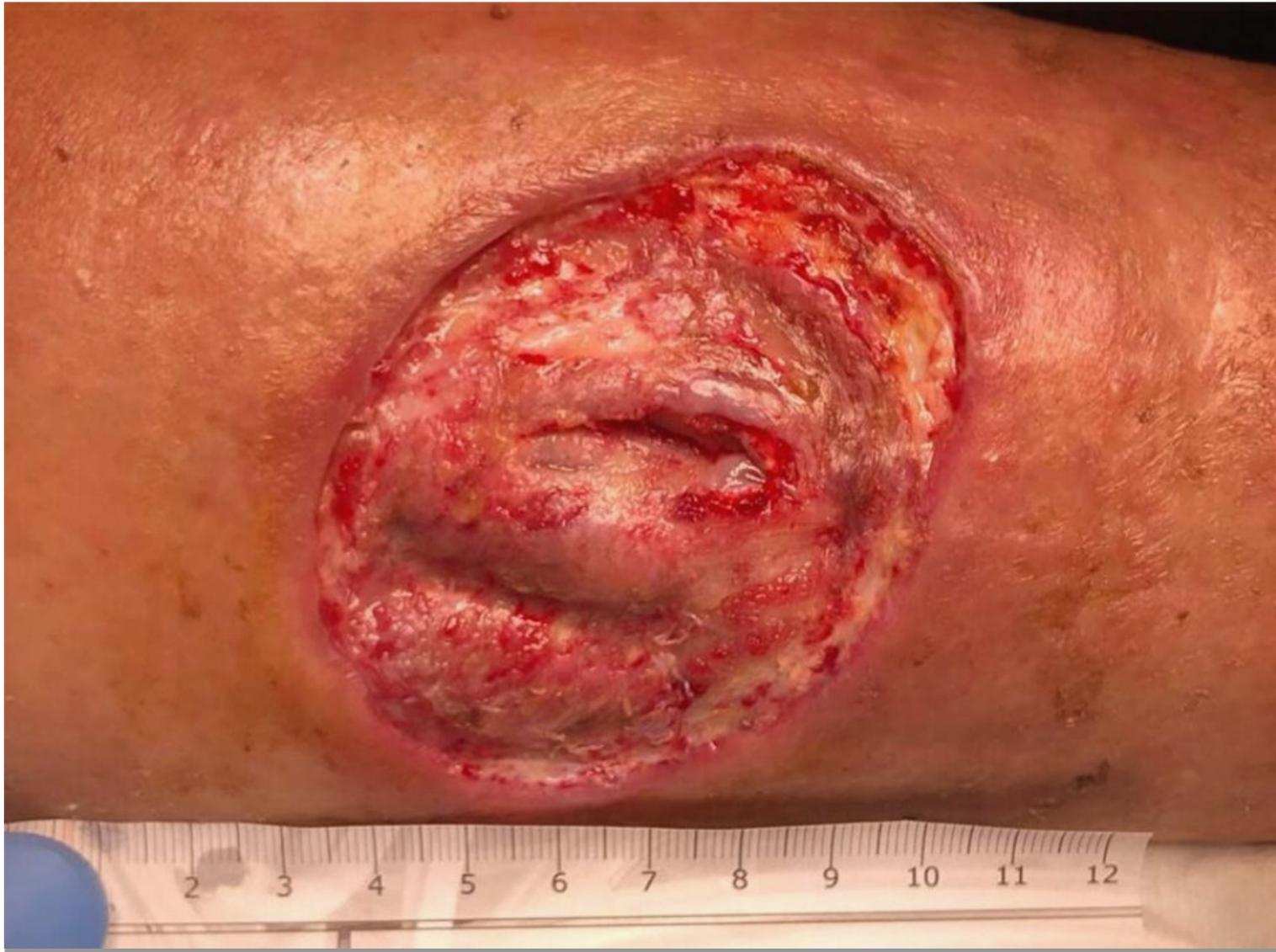

25.9.2024





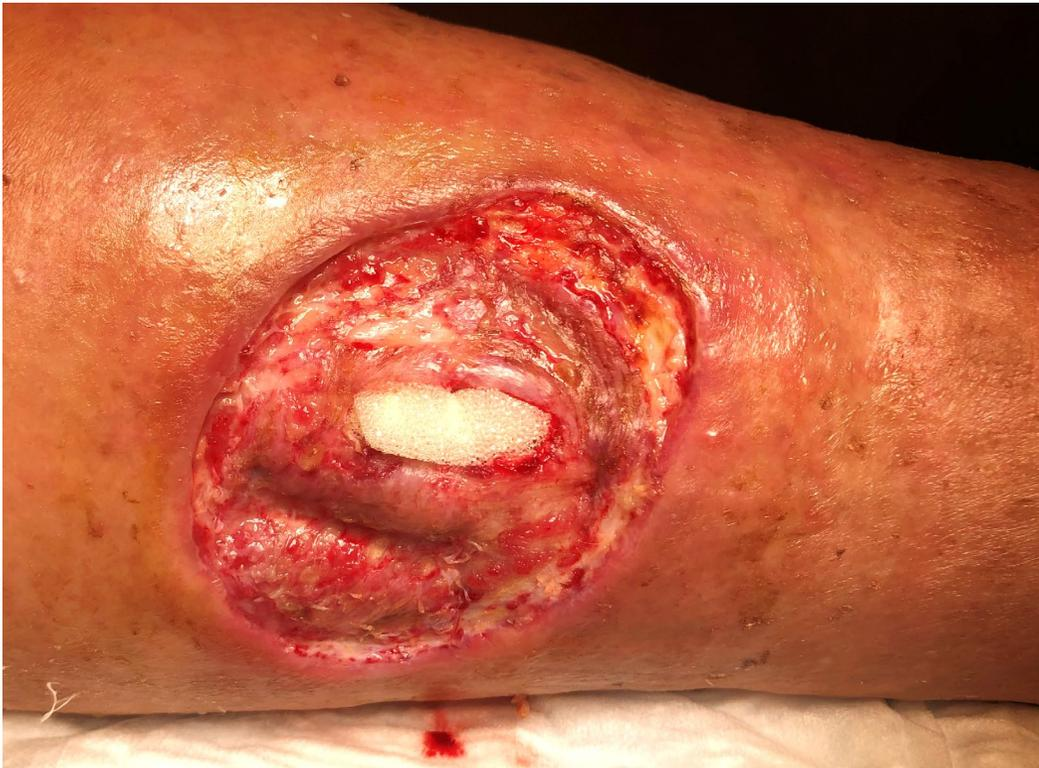

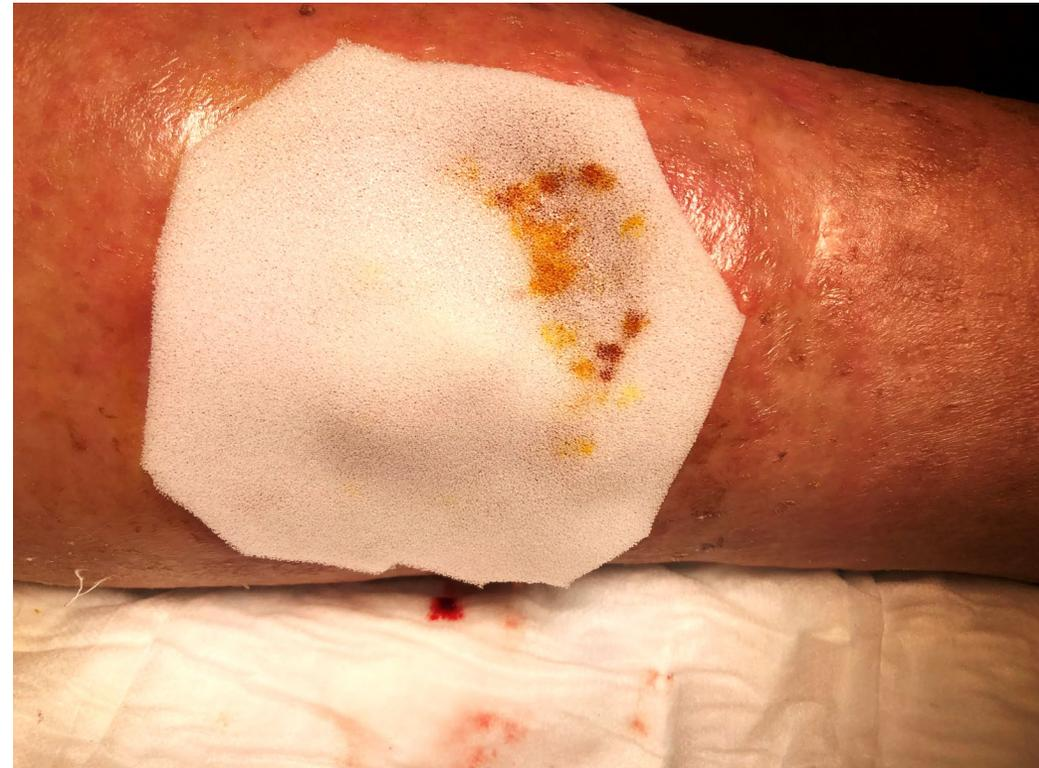

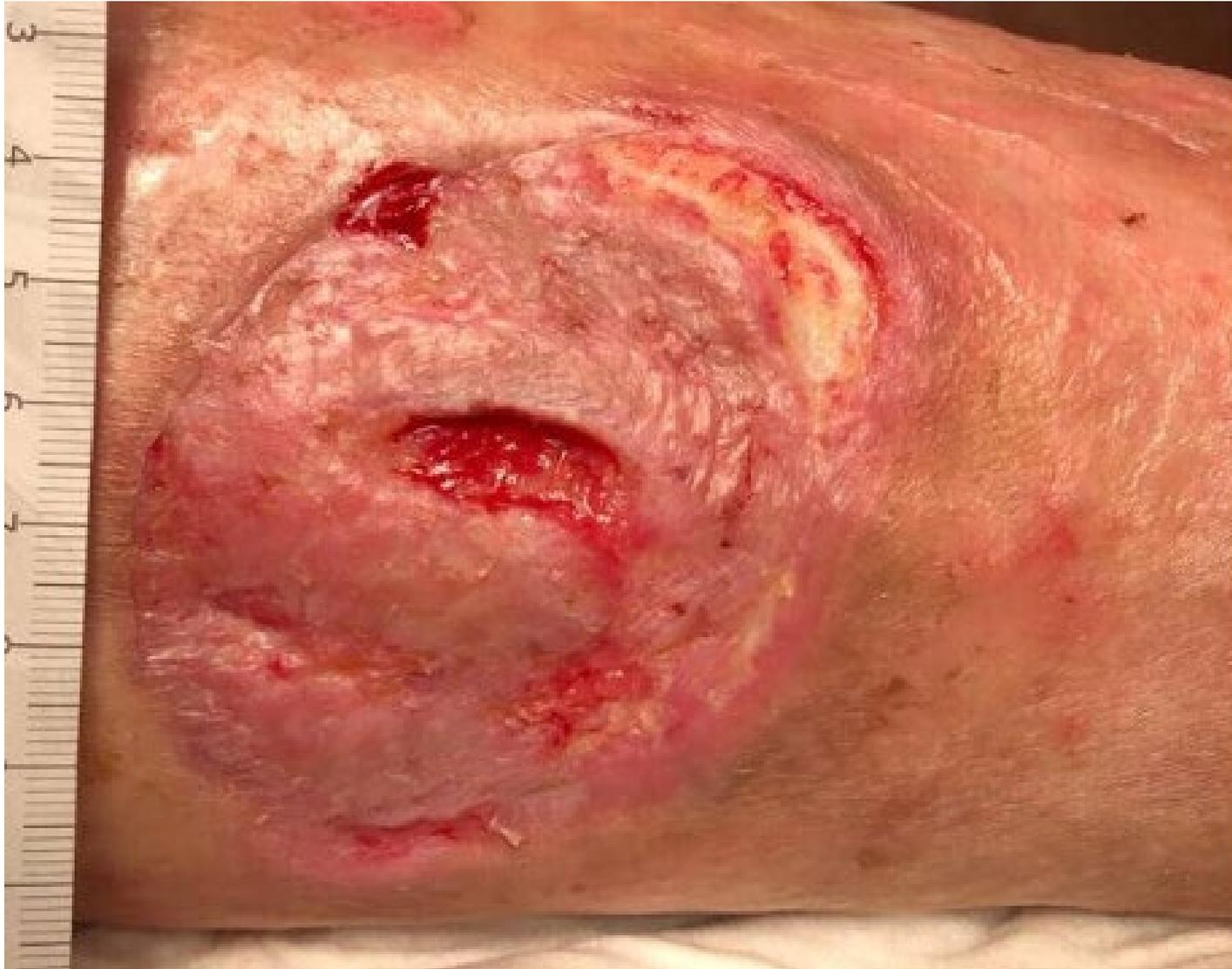

9.10.2024



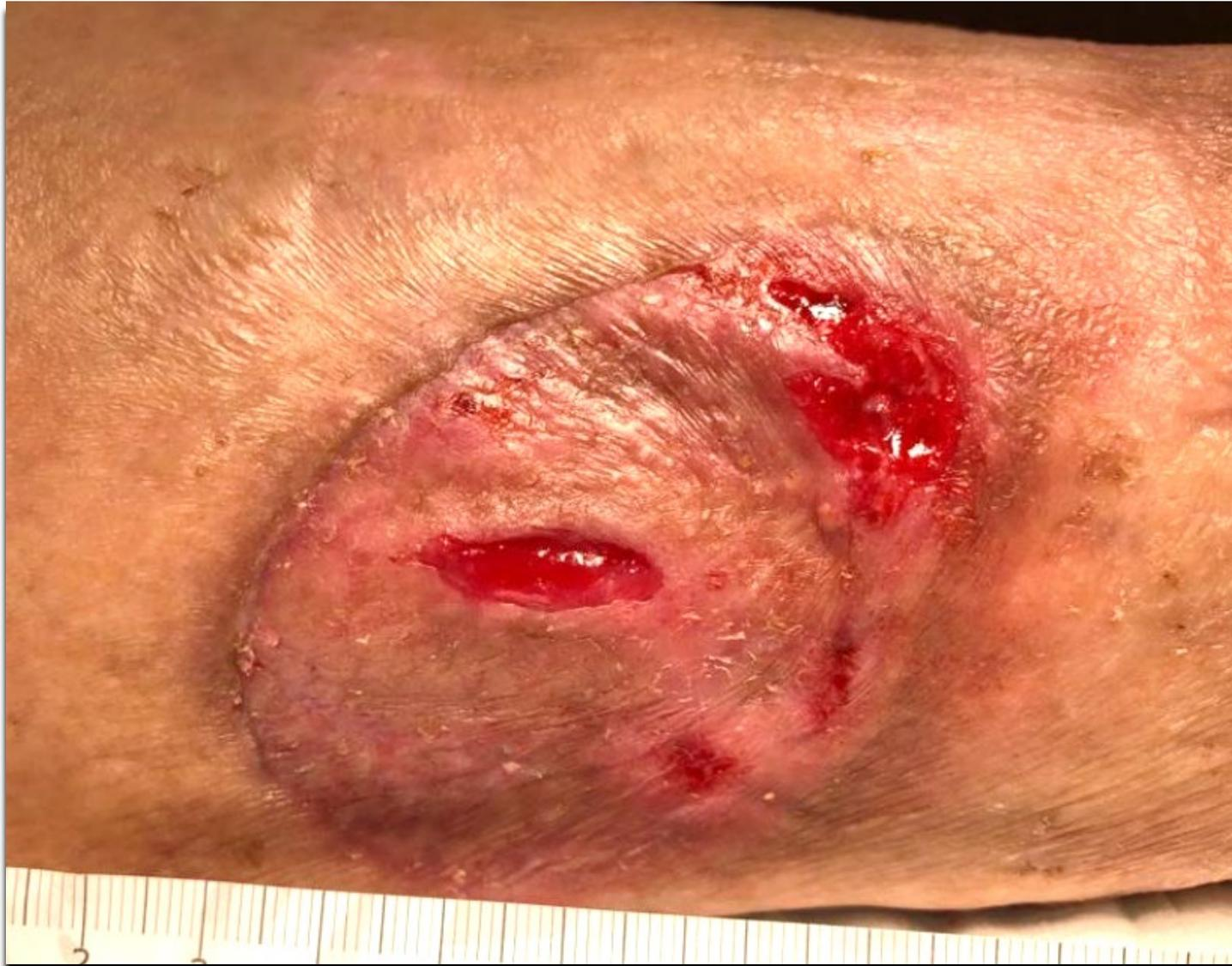

23.10.2024



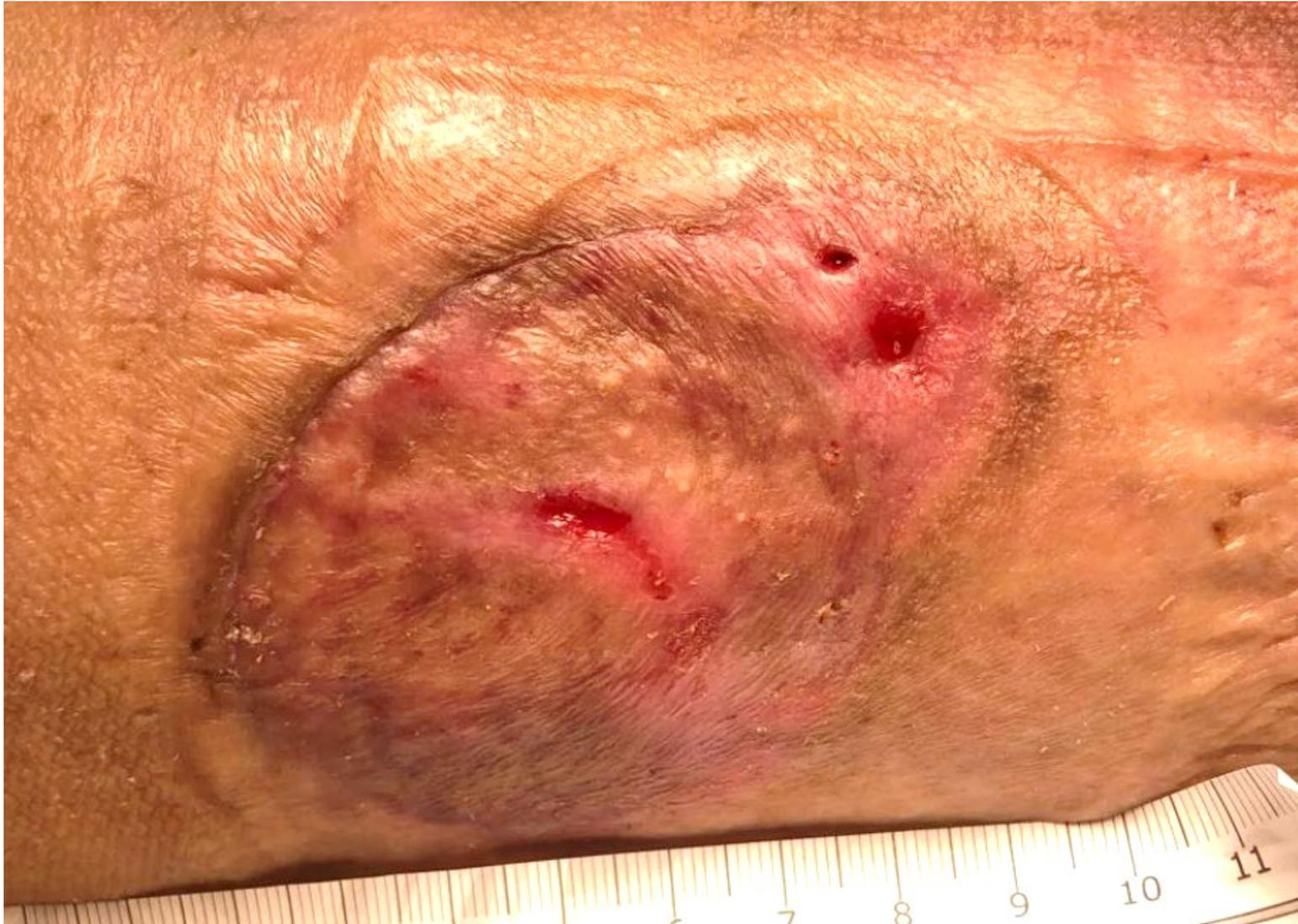

6.11.2024



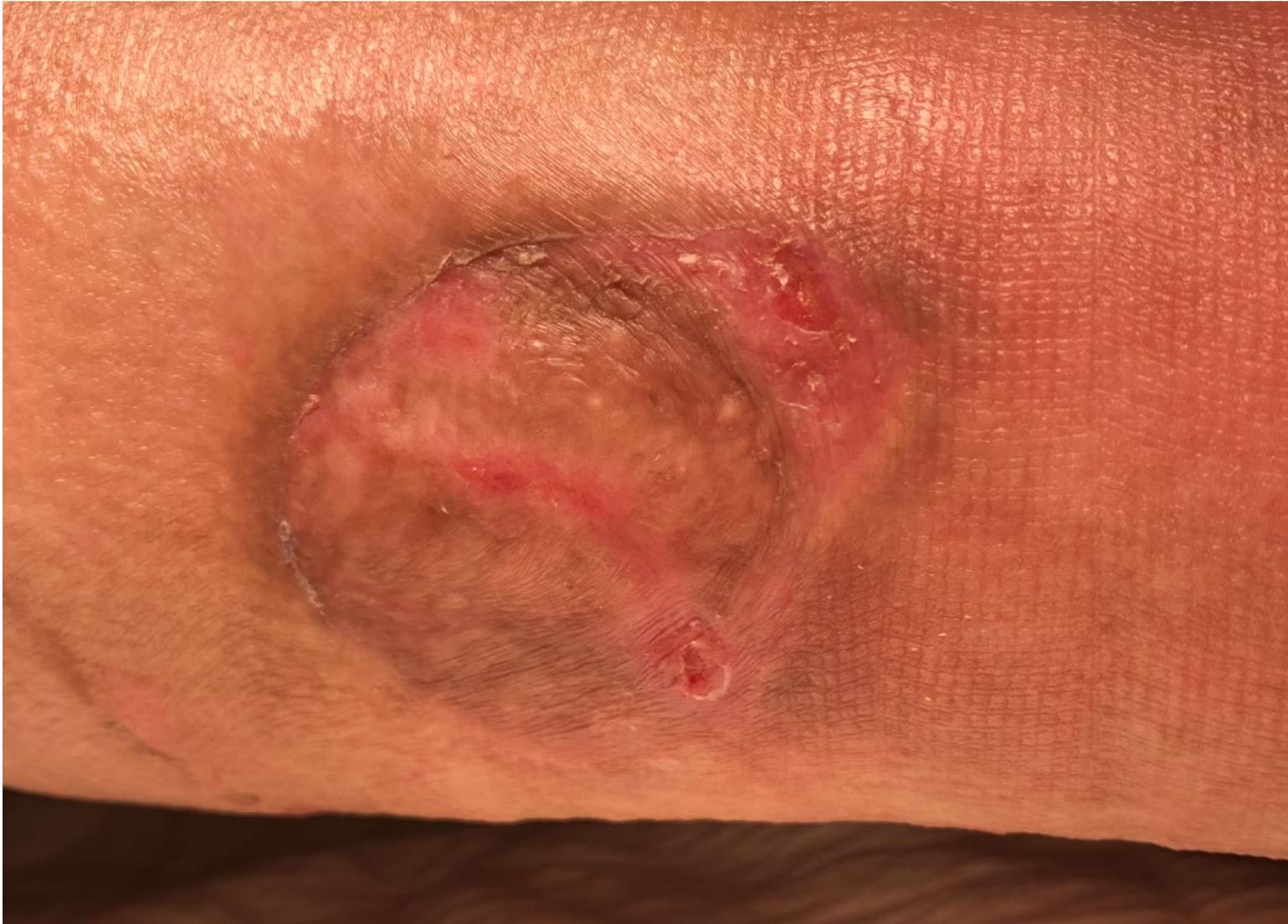

10.12.2024

**Danke, Merci, Grazie,  
und auf  
Nimmerwiedersehen**



# Patientendaten:



- Männlich, 73-jährig
- Zuweisung durch Rettungsdienst
- St.n. septischen Schock bei multiplen Oberschenkelabszessen links
- Oberflächliche Beinvenenthrombose der V. saphena parva links
- DM Typ II
- Adipositas , Grad I





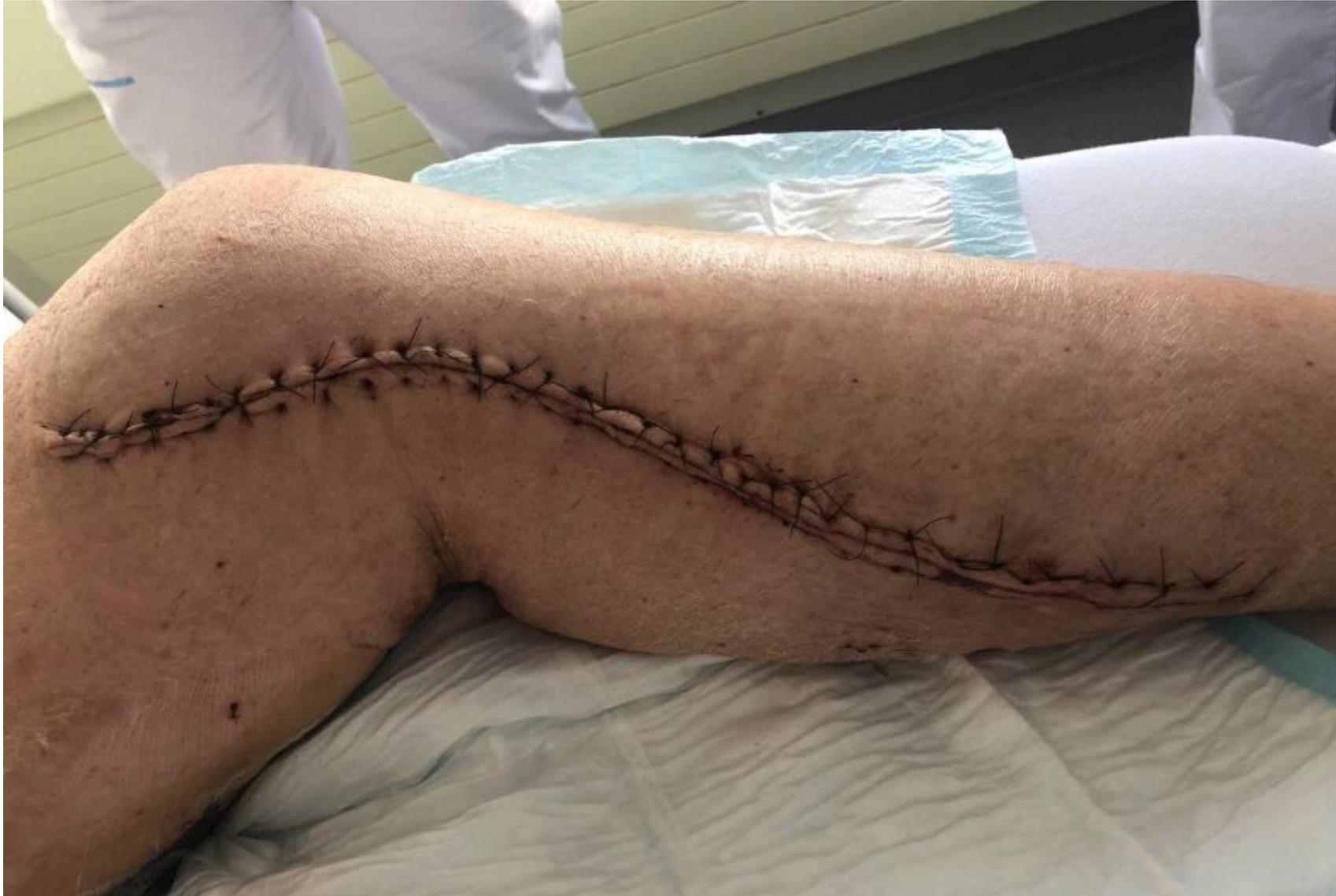

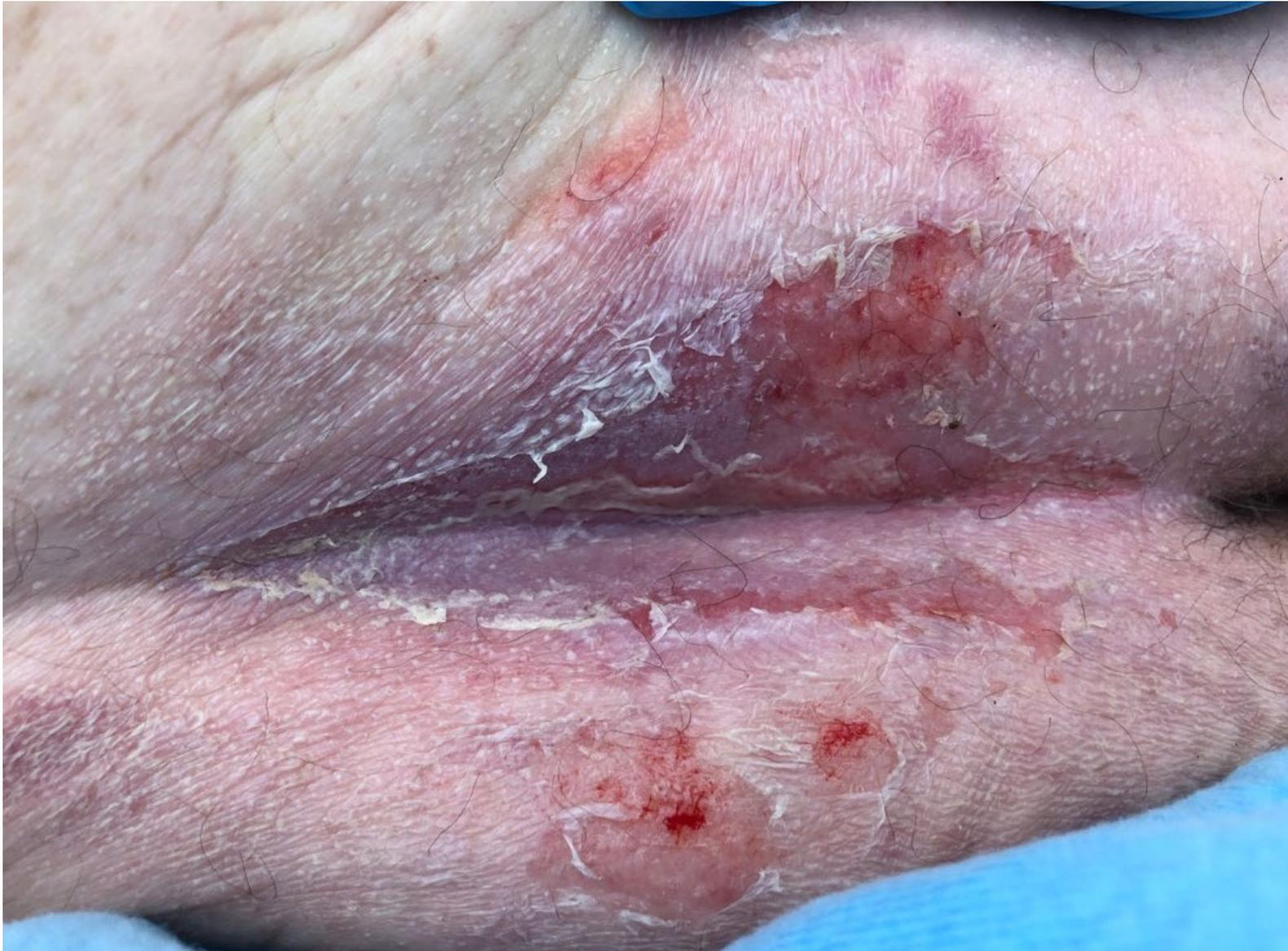

3.10.2024

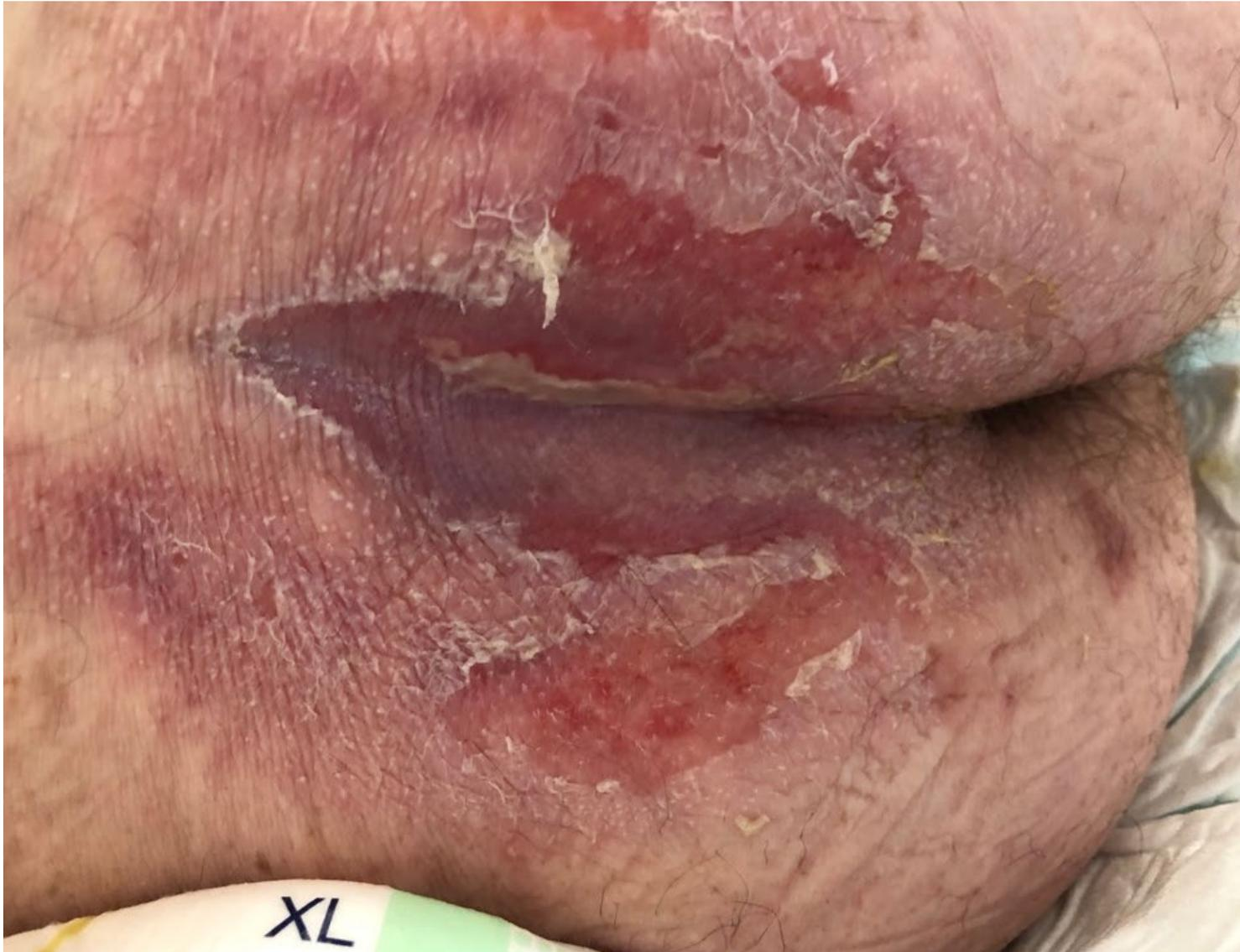

6.10.2024



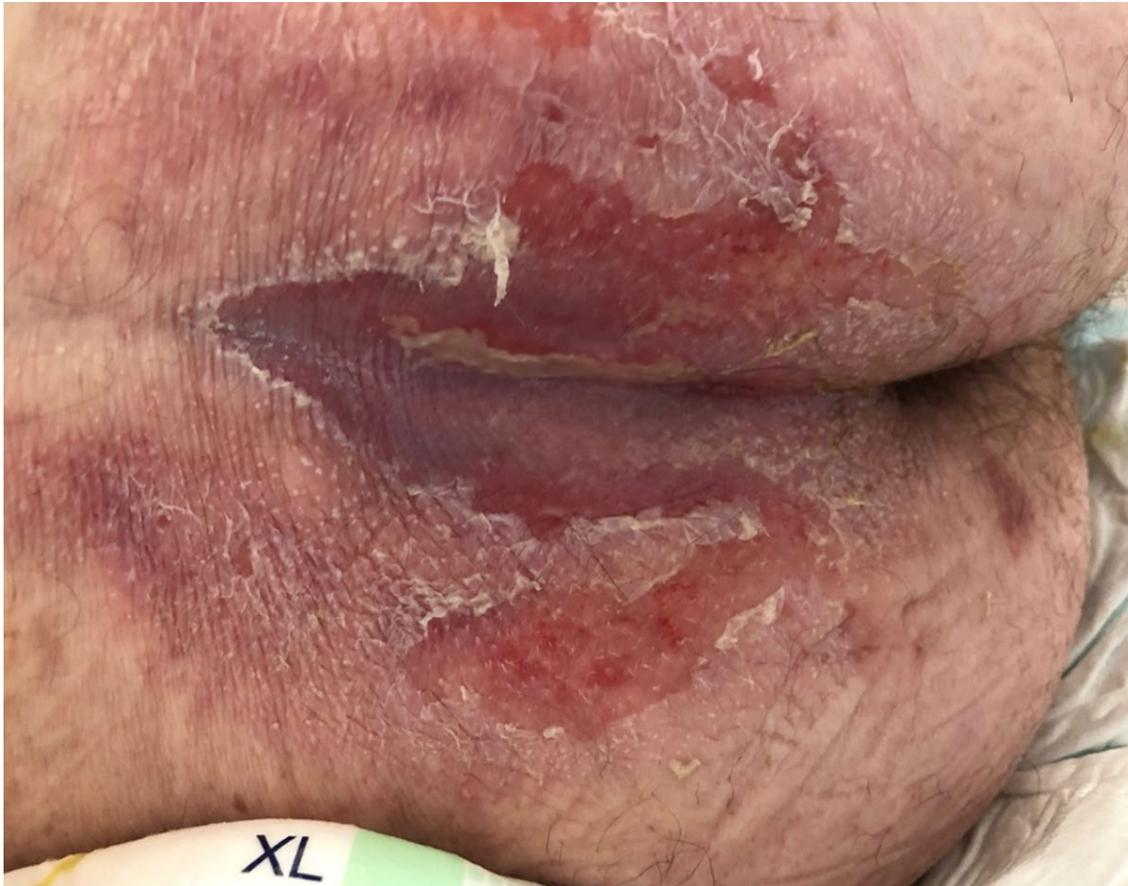

- Pflege wünscht Beratung von Wundexperten
- Besprechung über weiteres Procedere
- **Wundanamnese** .....

# Scherkräfte/ Reibung



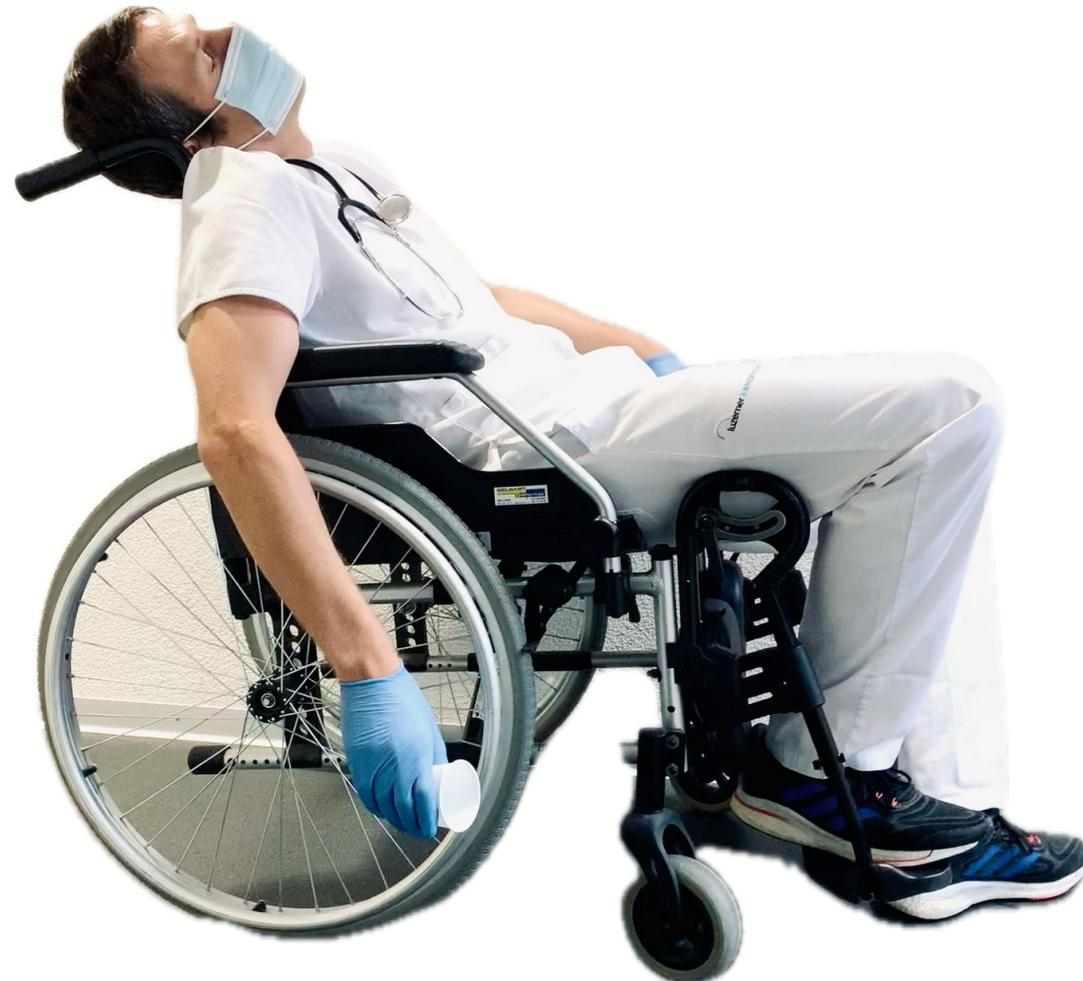

# Druck

# Dekubitus Kategorie II = Teilverlust der Haut



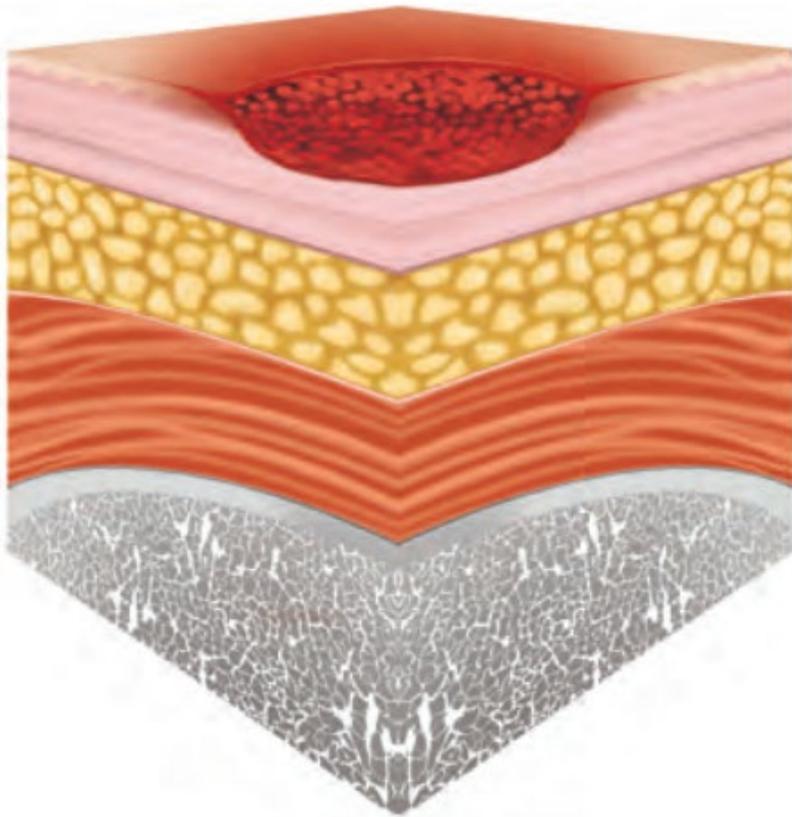

Teilverlust der Haut (bis in die Lederhaut), die als flaches, offenes Ulcus mit einem rot bis rosafarbenen Wundbett in Erscheinung tritt.

Kann sich auch als rupturierte, serumgefüllte Blase darstellen.



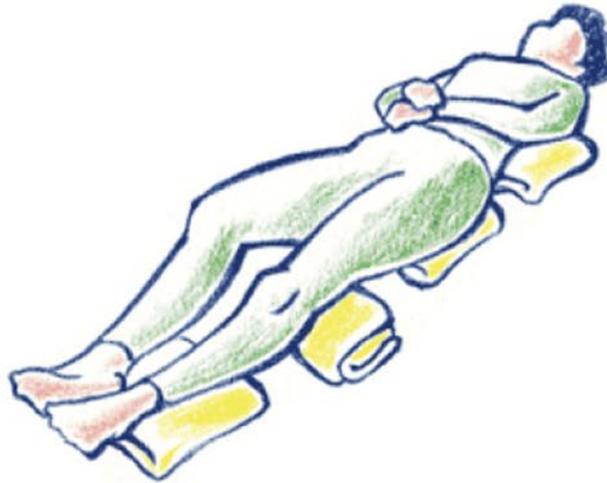

### Mikrolagerung

Alle Körperteile können durch Unterlegen von Frotteetüchern oder anderen Materialien druckentlastet werden, dadurch ist keine grössere Änderung der Körperpositionierung nötig.

Die Wirkung der Mikrolagerung ist noch nicht wissenschaftlich erwiesen (Anderson et al., 2010).

### Falttechniken



3-fach Faltung



Rolle



Brezel-Faltung

# Wie verbinden wir diese Wunde?















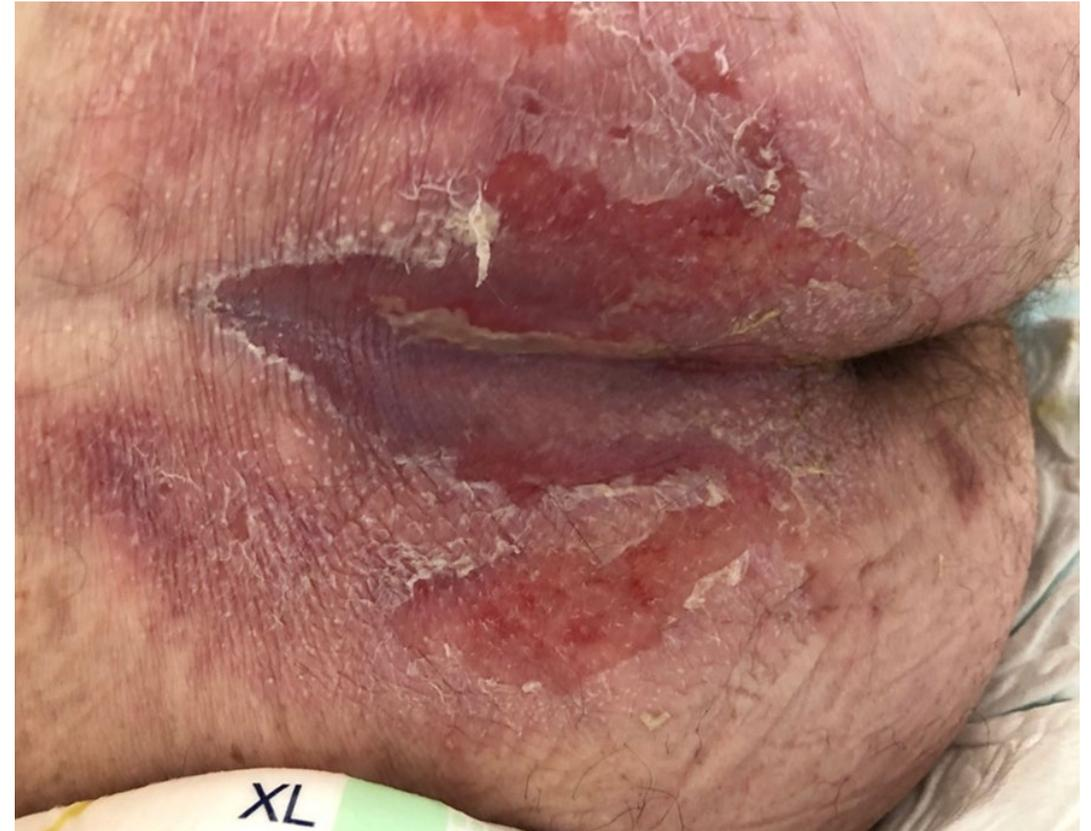

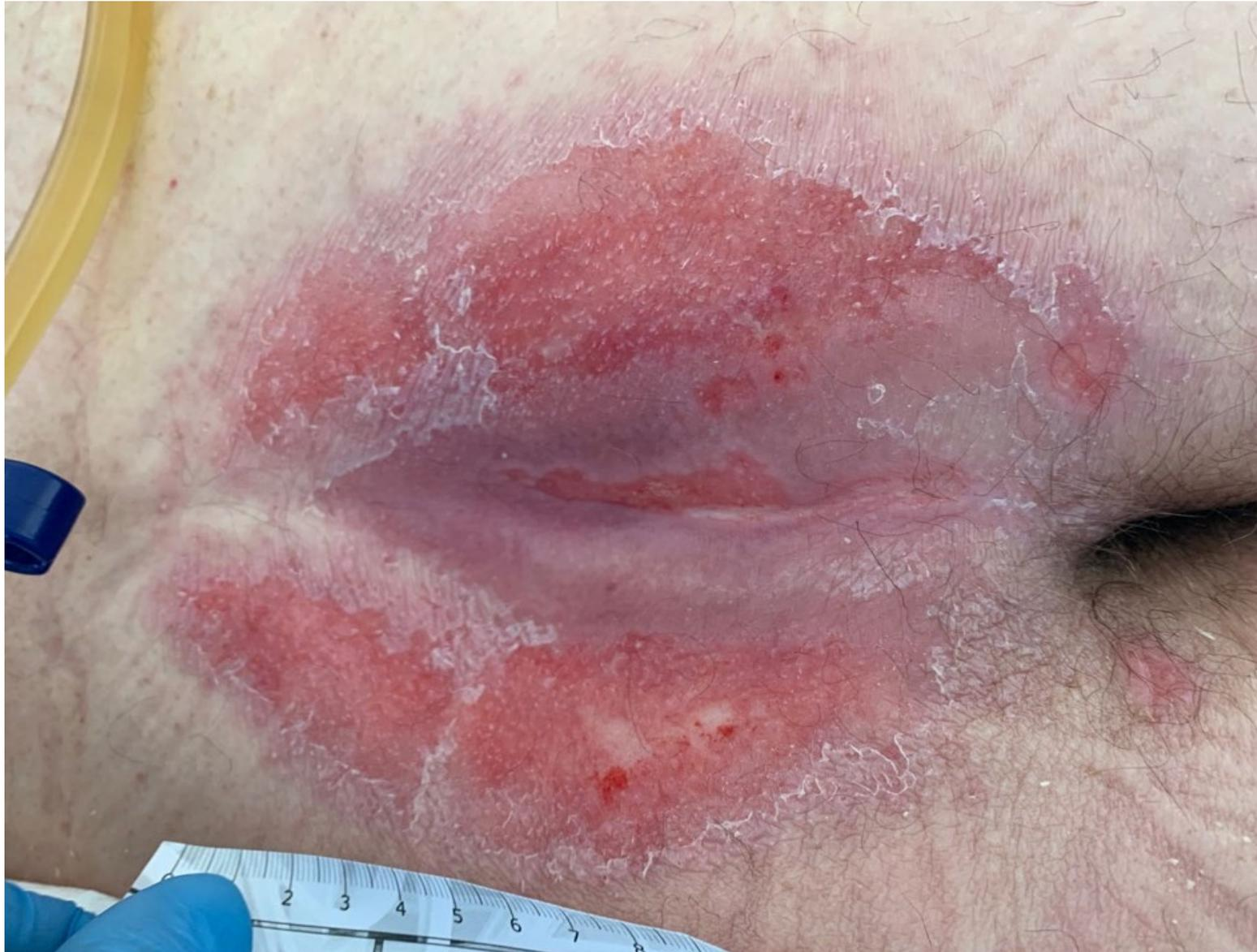

13.10.2024



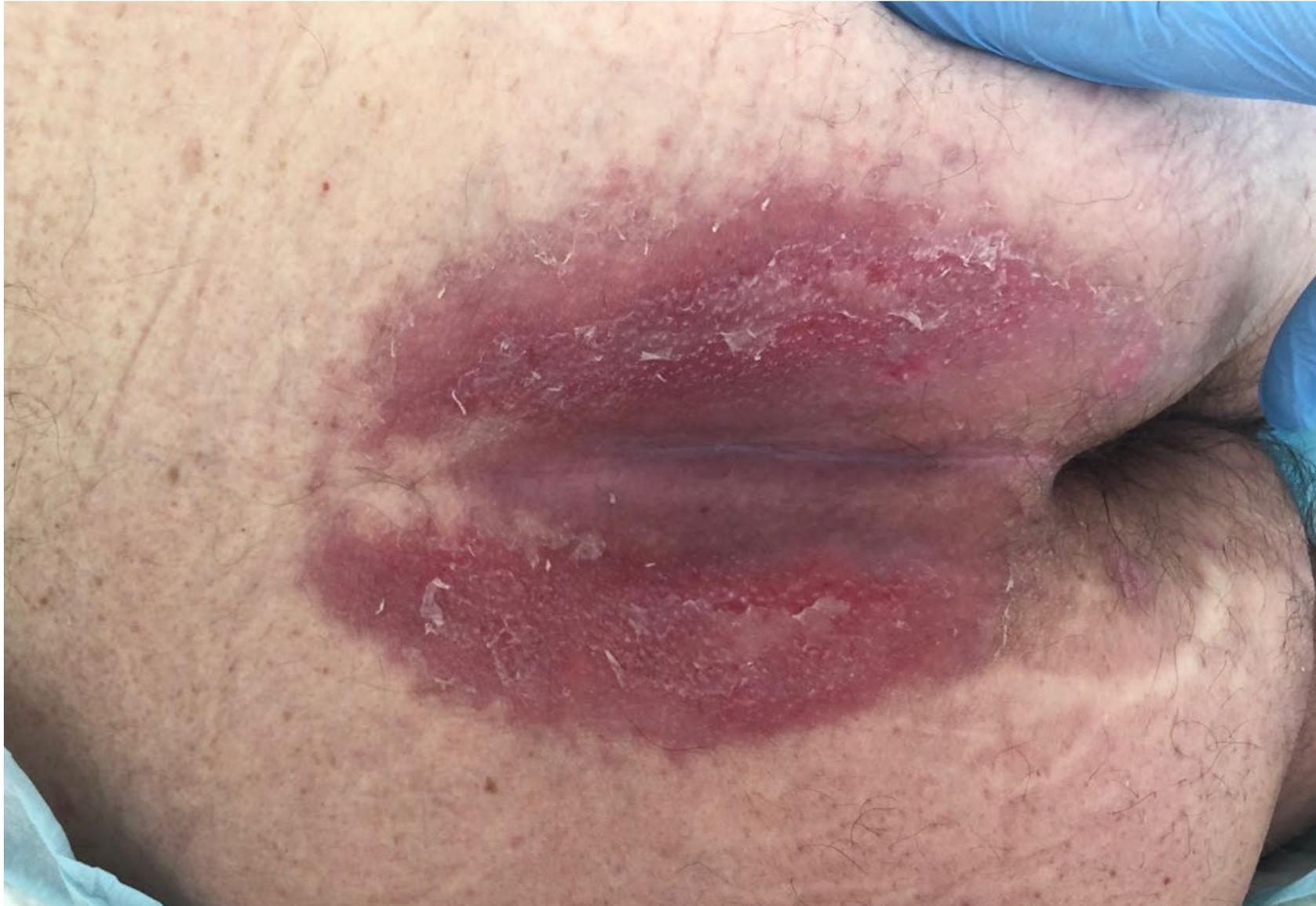

19.10.2024



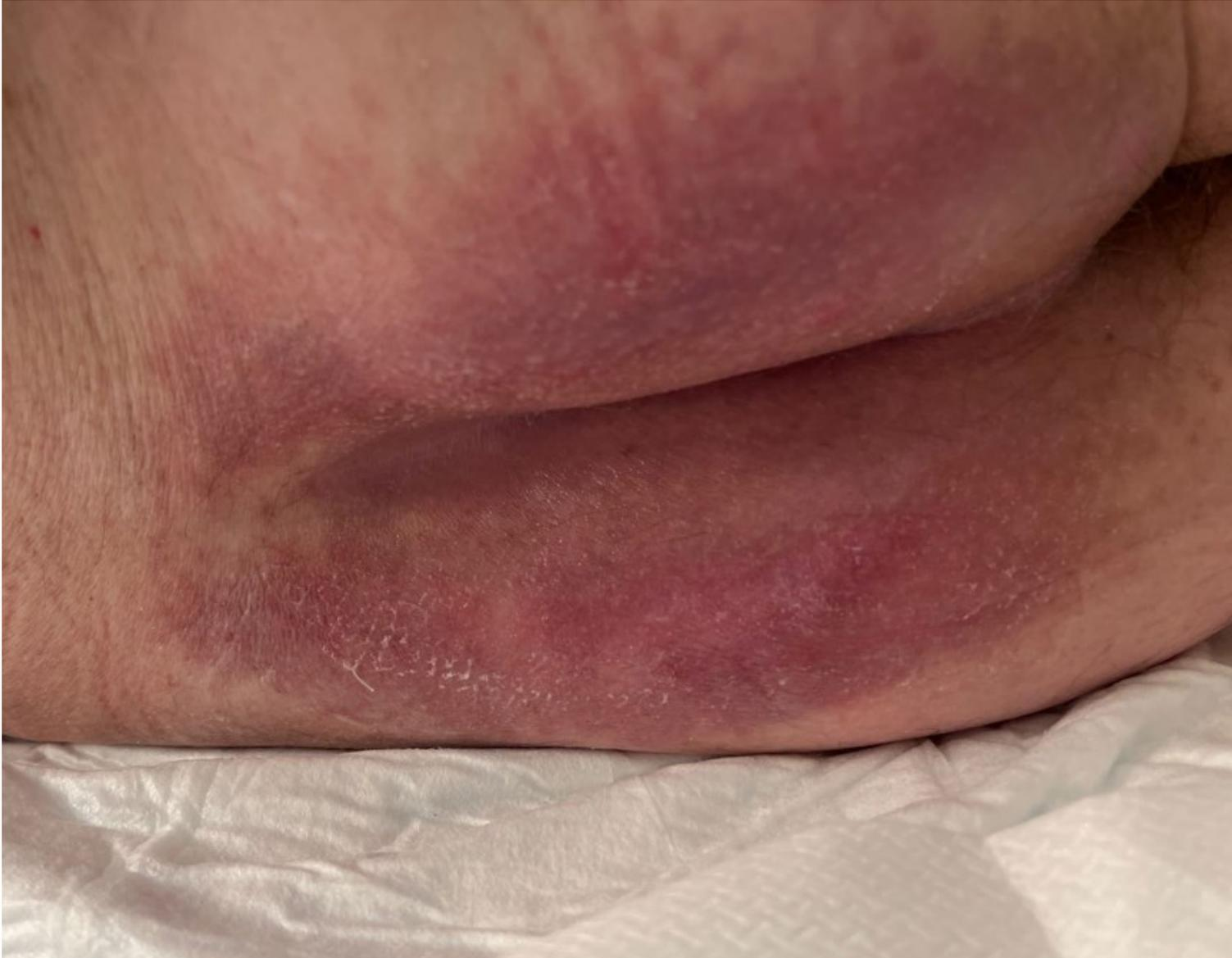

25.10.2024



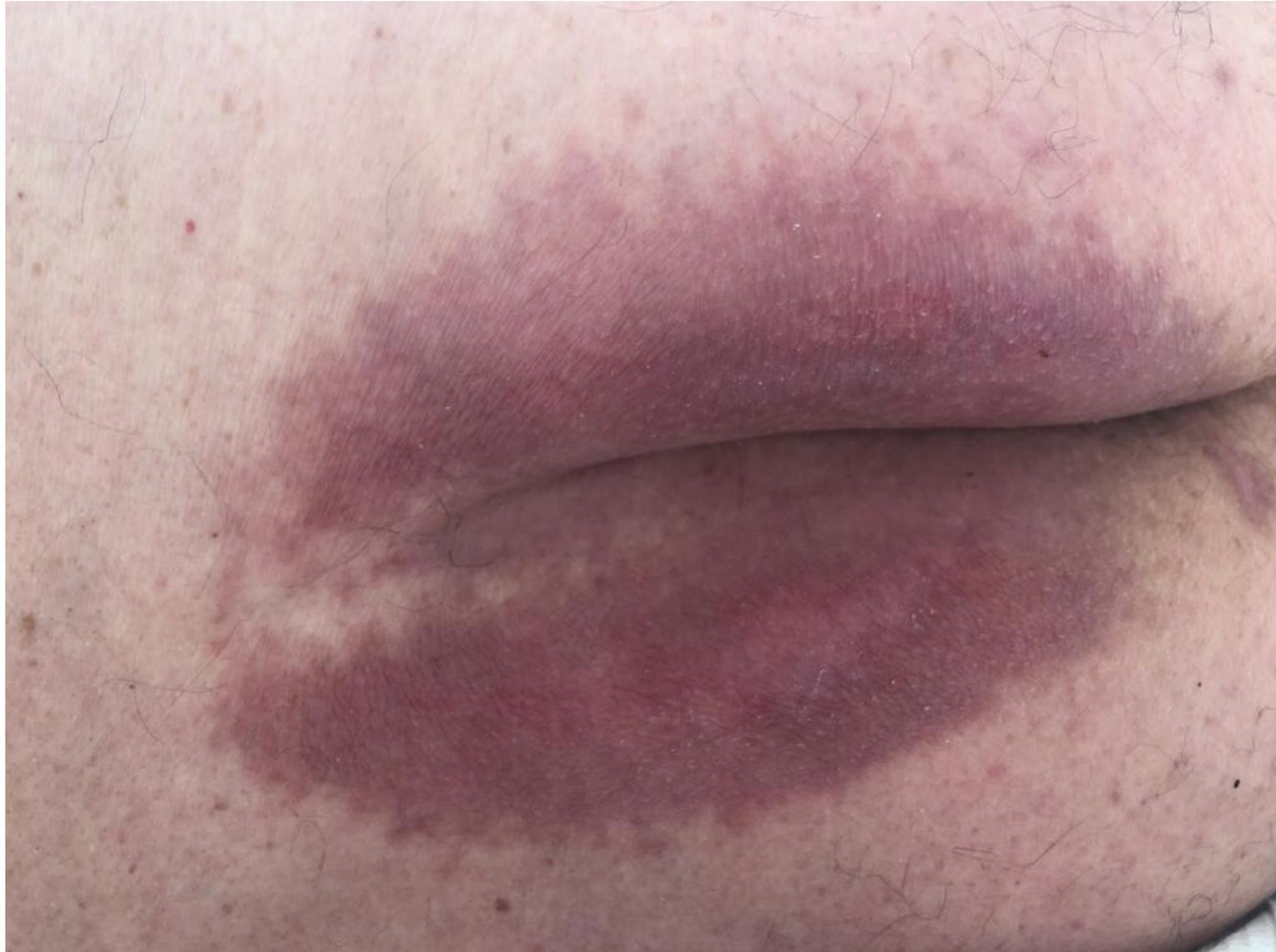

1.11.2024

**Herzlichen Dank  
für Ihre Aufmerksamkeit  
und einen guten Appetit.**

